

Casos Clínicos

Periodoncia

TISSUM®
Biomateriales



TISSUM CASE

CASO CLÍNICO: Defectos óseos verticales en zona de anterosuperior

SUS-OSS

SUS-MEM



PROFESIONAL

Carrera de Especialización en Periodoncia.
Universidad Abierta Interamericana.

DIRECTORA

Brusca, María Isabel.

SECRETARIO ACADÉMICO

Hugo Parco Valiente.

Descripción

Paciente de 65 años, sexo femenino.

Se observan defectos óseos verticales en zona de anterosuperior.

Presenta fenotipo fino, se decide una cirugía periodontal de acceso por palatino, con terapia regenerativa, con colocación de membrana reabsorbible de colágeno de origen porcino TISSUM y Matriz ósea extracelular TISSUM.

Biomateriales utilizados

SUSM-MEM Membrana TISSUM · SUS-OSS TISSUM



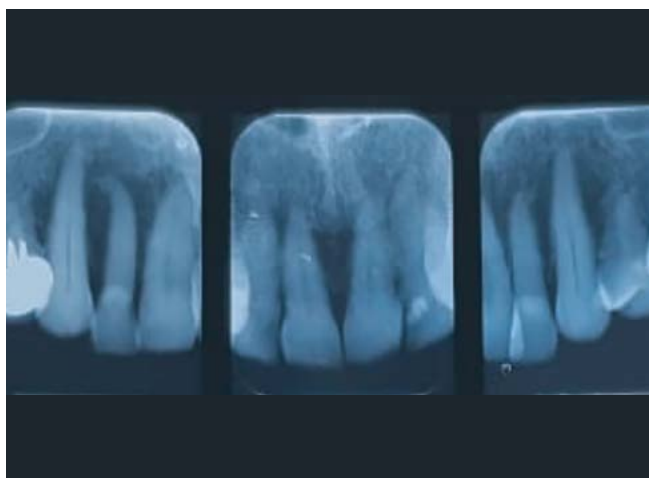

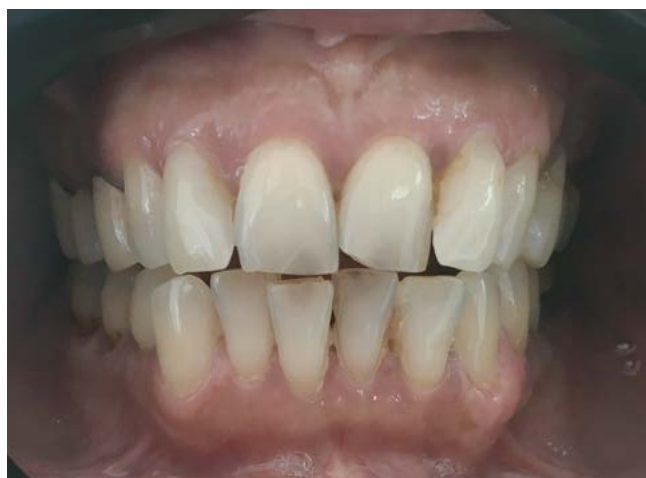

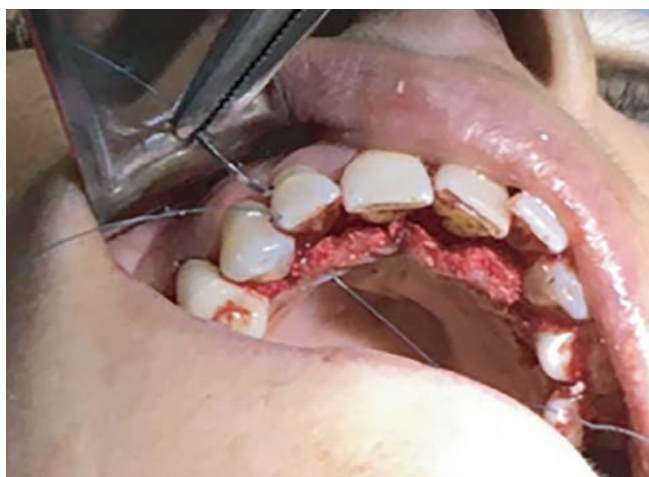

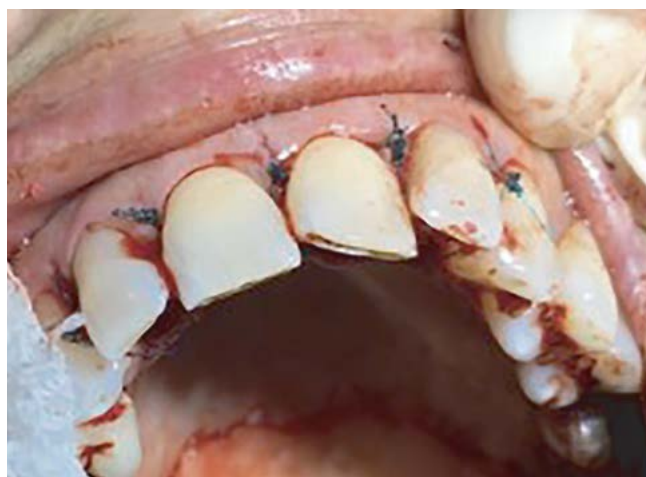

TISSUM CASE

CASO CLÍNICO: Enfermedad periodontal
Estadío III, Grado B

SUS-OSS

SUS-MEM



PROFESIONAL

Carrera de Especialización en
Periodoncia.
Universidad Abierta Interamericana.

DIRECTORA

Brusca, María Isabel.

SECRETARIO ACADÉMICO

Hugo Parco Valiente.

Descripción

POV en zona de 1.5 y 1.6, cirugía periodontal con terapia regenerativa,
con colocación de membrana reabsorbible de colágeno de origen
porcino TISSUM y Matriz ósea extracelular TISSUM.

Biomateriales utilizados

SUSM-MEM Membrana TISSUM · SUS-OSS TISSUM

