

Casos Clínicos

Elevación de seno maxilar

TISSUM®
Biomateriales



TISSUM CASE

CASO CLÍNICO: Colocación de implante con elevación de seno maxilar

BOS-HA EVOLUTION

SUS-MEM



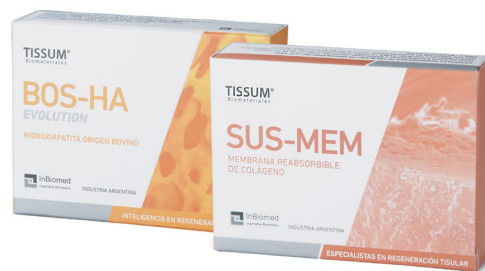

PROFESIONAL

Dr. Jorge Marcos
Pérez Desulovich
MP: 31675
Mail:
bsimplantes@gmail.com



Descripción

Fecha de cirugía: Abril de 2017

Paciente femenina de 21 años de edad, sistémicamente sana.

Descripción: La paciente se presentó con fracaso implantario a la consulta. Se regeneró la zona correspondiente a la pieza 1.2 con 50% de hueso autólogo y 50% BOS-HA TISSUM, partículas medianas, recubierto por una membrana de colágeno SUS-MEM TISSUM fijada con tres tachuelas.



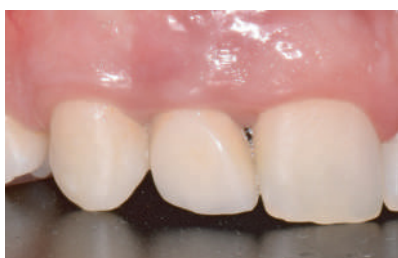

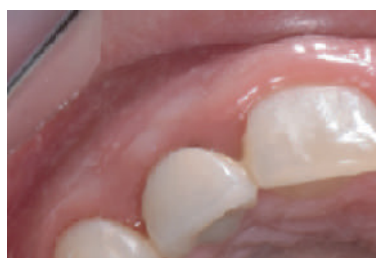

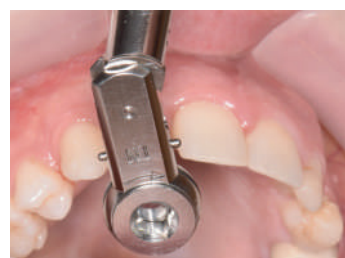

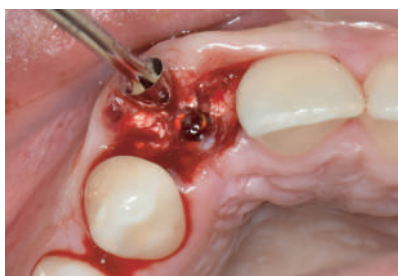

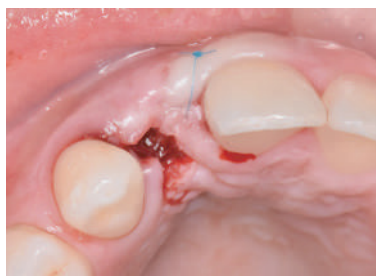

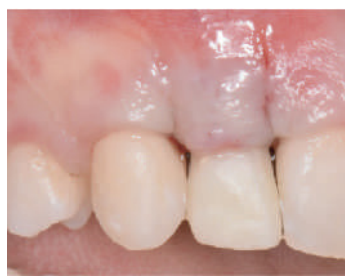

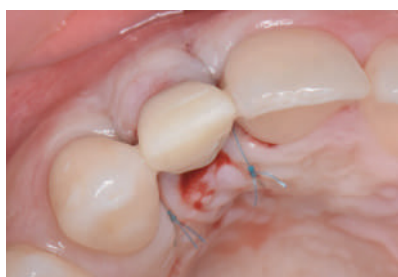

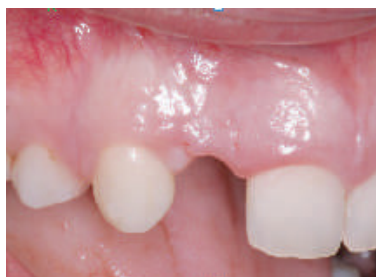

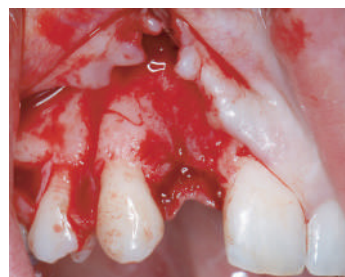

TISSUM CASE

CASO CLÍNICO: Colocación de implante con elevación de seno maxilar

BOS-HA EVOLUTION

SUS-MEM

