

TISSUM CASE

CASO CLÍNICO: Fractura longitudinal en premolar con poste de fibra de vidrio.



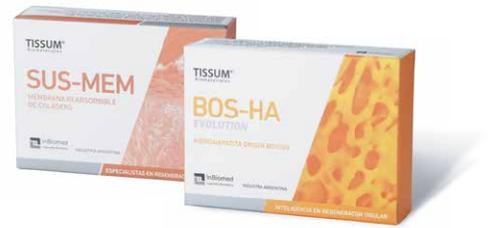

BOS-HA EVOLUTION

SUS-MEM

PROFESIONALES
Dr. Elvio Durando

Descripción

Caso de extracción con implantación inmediata, en el cuál, se realizó una mezcla de BOS-HA Evolution y SUS-MEM TISSUM para rellenar el GAP. En la última imagen, se destaca la biocompatibilidad e integración de las partículas de hidroxapatita al tejido blando.

Biomateriales utilizados

BOS HA Evolution · SUS MEM Hebras

